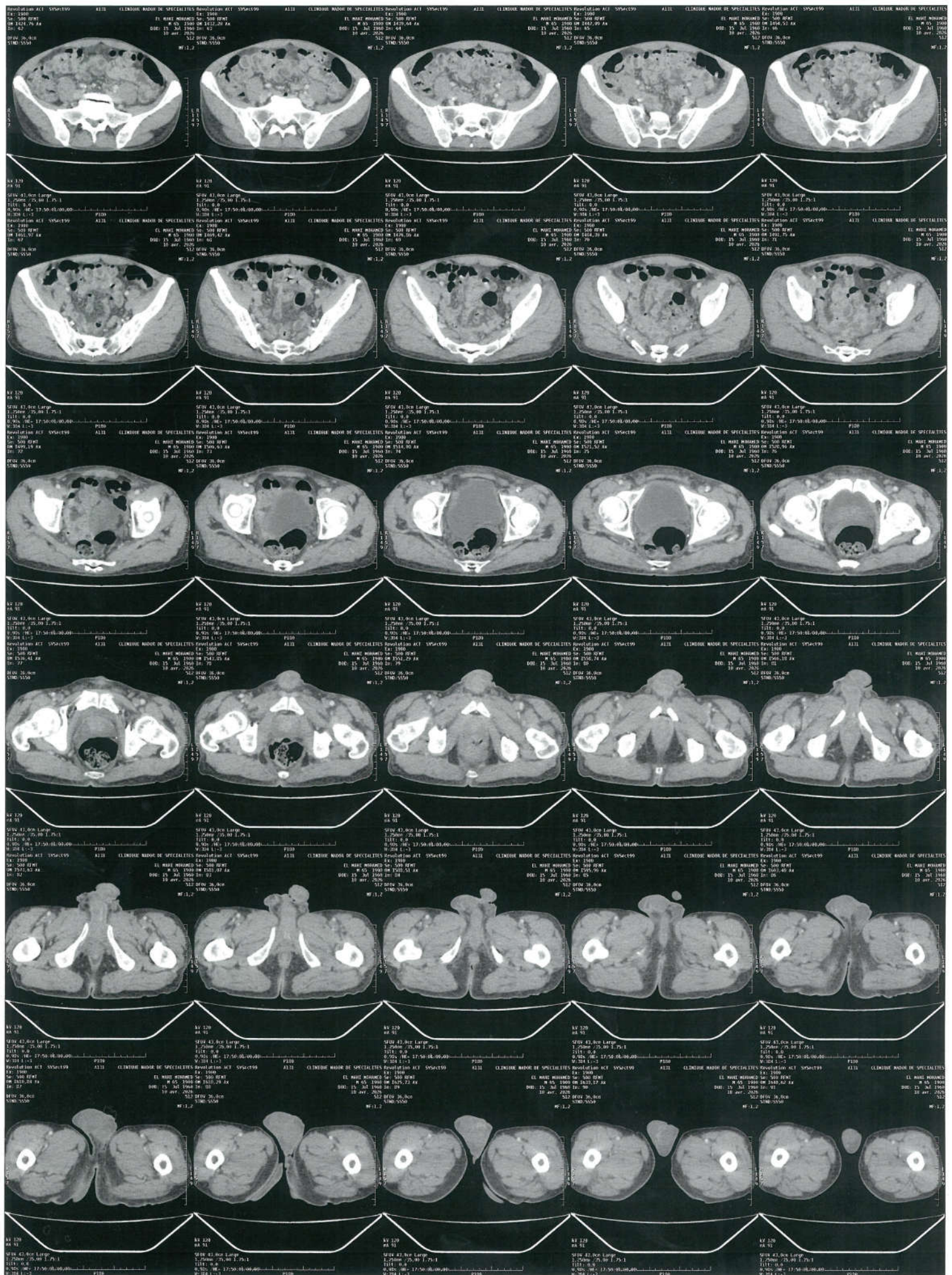
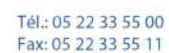
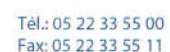








83262

Dr. Abdellah HAMOUD

**Spécialiste des Maladies de l'Appareil Digestif (Estomac, intestin, Foie)
et chirurgie proctologique (Hémorroïdes, Fissure et Fistule)**

NADOR le 02.02.2026

Nom : EL MAHI MOHAMED

FIBROSCOPIE

I. INDICATIONS

Epigastralgies chroniques.

II. EXAMEN

1. **L'œsophage** : est normal. Le cardia est en place et reste béant.
2. **L'estomac** : Présence d'un lac liquidien clair peu abondant. La muqueuse fundique le siège de quelques nodules sous muqueux, de moins de 1 cm. La muqueuse antrale est normale. Absence de lésion à la rétro-vision sous cardiale et sous angulaire.
3. **Duodénum** : Le bulbe est normal. Le premier duodénum et le deuxième duodénum sont normaux.

III. CONCLUSION :

Béance cardiale.

Petits nodules sous muqueux fundiques.



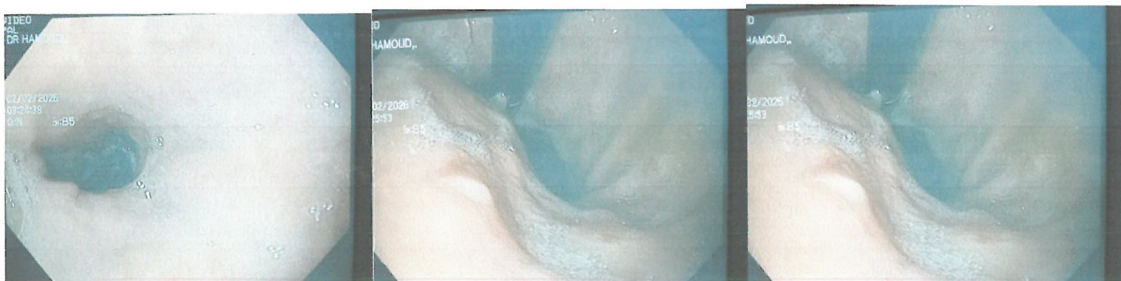

Dr. ABDELLAH HAMOUD
GASTROENTEROLOGUE
127, Av Hassan I, Im. RIF
N°5, 2ème Etage - NADOR

127, Immeuble Rif, N. 5, 2ème étage. NADOR
Tél : 05 36 60 77 38, WhatsApp : 06 96 01 32 70, GSM 061 26 00 82

Rapport de test



N° Id du patient: EL MAHI MOHAMED
N° Id de l'échantillon: 312-26
Type de test: Échantillon
Type d'échantillon: LIQUIDE PLEURAL

Informations sur le test

Test	Version du test	Type de test
Xpert MTB-RIF Ultra	4	Diagnostic in vitro

Résultat du test:

MTB NON DETECTÉ

Résultat de l'analyse

Nom de l'analyte	Ct	Valeur finale	Résultat analyte	Résultat du contrôle de la sonde
SPC	23,2	151	RÉUSSITE	RÉUSSITE
IS1081-	0,0	5	ÉCHEC	RÉUSSITE
IS6110				
rpoB1	0,0	-2	NON VALIDE	RÉUSSITE
rpoB2	0,0	-2	NON VALIDE	RÉUSSITE
rpoB3	0,0	4	NON VALIDE	RÉUSSITE
rpoB4	0,0	4	NON VALIDE	RÉUSSITE



Utilisateur: CDTMRN

État: Effectué

Date d'expiration*: 08/11/26

Version du logiciel: 4.8

Heure de lancement: 07/04/26 10:03:19

Heure de fin: 07/04/26 11:08:16

N° de série de 727039

l'instrument:

Numéro de série de la 1100456556

cartouche*:

N° de série du 210072955

N° du lot*: 77718

Nom du module: A1

For In Vitro Diagnostic Use Only.

COMPTE RENDU DE BRONCHOSCOPIE SOUPLE

Date : 24/04/2026

Nom du patient : EL MAHI MOHAMED

Date de naissance : 1960

Indication : processus pulmonaire gauche avec atélectasie du LIG + ADP
médiastinales d'allure secondaire + Pleurésie homolatérale

Suspicion de néoplasie bronchique primitif

Conditions de l'examen : Réalisé sous AL solution + Gel

Sédation : Non

- Intubation : Narine gauche
- VAS : RAS
- CV : Mobiles
- Trachée : Libre
- Carène : Fine
- ABD : Aspect endoscopique normal. Ailleurs : orifices libres, éperons fins
- ABG : Aspect inflammatoire diffus, Sténose complète de l'orifice de la LIG, épaissement suspect de l'éperon ICL, orifices libres, éperons fins

Tolérance de l'examen : Bonne

Gestes	Examens
☒ Aspiration	☐ BKED ☐ BKC ☐ GX ☐ Bactério ☐ Parasito
☐ LBA	☐ Aspergillus ☐ Ag Galactomanan
☒ BB	☒ Anapath ☒ Cytologie tumorale
☐ BBE	☐ Formule cellulaire
☐ Brossage	☐ Scolex

Dr. HAJI KOUSSAI
Pneumologue
Clinique AL IRFANE
24/04/2026

Compte rendu de biopsie pleurale

Date : 23 / 04 / 2026

Nom du patient : EL MAHI MOHAMED

RC : Pleurésie gauche de moyenne abondance

- Position assise penchée en avant
- Acte réalisé sous anesthésie locale (Lidocaïne solution 2%) en position assise après aseptie rigoureuse.
- Ponction pleurale exploratrice au niveau de l'EIC gauche ramenant un liquide jaunâtre.
- Incision de 5 mm (en regard de l'espace intercostal ponctionné auparavant) de la peau et du tissu sous cutané et musculaire superficiel
- Introduction du trocart de biopsie type Abrams.
- Biopsie à l'aveugle (Guidée par l'issue du liquide pleural) de plusieurs fragments au niveau de la plèvre pariétale.
- Le geste a été finalisé par une ponction pleurale évacuatrice de 1200 cc.

Dr Hatim KOUISMI
Professeur Agrégé
Pneumologie - Allergologie
INPE: 081186066
Clinique Al Irfane

LABORATOIRE BENSAÏD

D'ANATOMIE ET DE CYTOLOGIE PATHOLOGIQUES

Dr Mohammed BENSAÏD

ANATOMO- PATHOLOGISTE

Diplômé de la Faculté de Médecine de PICARDIE-AMIENS



مختبر بنسعيد

للتشريح المرضي الدقيق

الدكتور محمد بنسعيد

اختصاصي في التشريح المرضي
خريج كلية الطب ببيكاردي - أميان

N° d'examen : 308 C 26
Âge : 66 ans
Date de réception : 24/04/2026
Date de réponse : 27/04/2026

Nom & prénom : EL MAHI MOHAMED
Médecin traitant : KOUISMI HATIM

RENSEIGNEMENTS CLINIQUES :

Liquide pleural. Recherches de cellules néoplasiques.

RESULTAT D'EXAMEN

Le prélèvement adressé a fait l'objet d'un étalement sur 1 lame avec coloration MGG.
L'analyse cytologique montre une préparation cytologique essentiellement inflammatoire abritant des nappes de lymphocytes, de polynucléaires neutrophiles ainsi que des macrophages.
Absence de cellules suspectes de malignité.

Conclusion :

Liquide pleural inflammatoire.
Absence de cellules suspectes de malignité sur ce prélèvement.

Signé: Pr A.BENNANI

Pr BENNANI AMAL
Professeur de l'Enseignement
Supérieur en Anatomie
et cytologie pathologique
CHU Mohammed VI oujda

LABORATOIRE BENSAÏD

D'ANATOMIE ET DE CYTOLOGIE PATHOLOGIQUES

Dr Mohammed BENSAÏD

ANATOMO- PATHOLOGISTE

Diplômé de la Faculté de Médecine de PICARDIE-AMIENS



مختبر بنسعيد

للتشريح المرضي الدقيق

الدكتور محمد بنسعيد

اختصاصي في التشريح المرضي

خريج كلية الطب ببيكاردي - أميان

N° d'examen : 1020 H 26

Age : ans

Date de réception : 23/04/2026

Date de réponse : 24/04/2026

Nom & prénom : EL MAHI MOHAMED

Médecin traitant : KOUISMI HATIM

RENSEIGNEMENTS CLINIQUES :

Biopsie pleurale.

RESULTAT D'EXAMEN

Macroscopie :

Onze fragments ont été remis et inclus en totalité mesurant de 0.1 cm à 0.2 cm.

Histologie :

Histologiquement, Les prélèvements ont porté essentiellement sur tissu musculaire strié sans particularité histologique. Le tissu pleural visualisé est le siège d'un discret infiltrat inflammatoire de nature mononuclée. Il est fait de lymphoplasmocytes et d'histiocytes. Absence de signe histologique de malignité sur les différents niveaux de coupe réalisés.

Conclusion:

Discrète pleurite chronique sans caractère spécifique.

Absence de signes de malignité.

Signé: Pr A.BENNANI

Pr BENNANI AMAL
Professeur de l'Enseignement
Supérieur en Anatomie
et cytologie pathologique
HU Mohammed VI oujda

LABORATOIRE BENSÄÏD

D'ANATOMIE ET DE CYTOLOGIE PATHOLOGIQUES

Dr Mohammed BENSÄÏD

ANATOMO- PATHOLOGISTE

Diplômé de la Faculté de Médecine de PICARDIE-AMIENS



مختبر بنسعيد

للتشريح المرضي الدقيق

الدكتور محمد بنسعيد

اختصاصي في التشريح المرضي

خريج كلية الطب بكاردي - أميان

N° d'examen : 311 C 26
Âge : 36 ans
Date de réception : 24/04/2026
Date de réponse : 27/04/2026

Nom & prénom : EL MAHI MOHAMED
Médecin traitant : KOUISMI HATIM

RENSEIGNEMENTS CLINIQUES :

Aspiration bronchique : Recherche de cellules néoplasiques.

RESULTAT D'EXAMEN

A l'examen cytologique, il s'agit d'une préparation d'abondance cellulaire modérée, montrant sur un fond inflammatoire composé de lymphocytes matures et activés, la présence de cellules bronchiques régulières disposées le plus souvent isolément et dépourvues d'atypie. Absence de signe cytologique de malignité.

Conclusion :

Liquide bronchique de nature inflammatoire.
Absence de signe cytologique de malignité.

Signé: Pr A.BENNANI

Pr BENNANI AMAL
Professeur d'Enseignement
Supérieur en Anatomie
et cytologie pathologique
CHU Mohammed VI oujda

LABORATOIRE BENSÄÏD

D'ANATOMIE ET DE CYTOLOGIE PATHOLOGIQUES

Dr Mohammed BENSÄÏD

ANATOMO- PATHOLOGISTE

Diplômé de la Faculté de Médecine de PICARDIE-AMIENS



مختبر بنسعيد

للتشريح المرضي الدقيق

الدكتور محمد بنسعيد

اختصاصي في التشريح المرضي
خريج كلية الطب ببيكادي - أميان

N° d'examen : 1038 H 26

Âge : 66 ans

Date de réception : 24/04/2026

Date de réponse : 27/04/2026

Nom & prénom : EL MAHI MOHAMED

Médecin traitant : KOUISMI HATIM

RENSEIGNEMENTS CLINIQUES :

Biopsie bronchique : Processus pulmonaire gauche avec atélectasie du LIG +ADP médiastinales d'allure secondaire + pleurésie homolatérale sténose LIG, épaissement suspect de l'éperon ICL : Suspicion de néoplasie bronchique primitif.

RESULTAT D'EXAMEN

Macroscopie :

Cinq fragments ont été remis mesurant de 0.1 cm à 0.3 cm.

Histologie :

Histologiquement, il s'agit d'un tissu bronchique siège d'une prolifération tumorale faite de pseudo-glandes et de cordons cellulaires composés de cellules de taille moyenne à grande, dotées de noyaux ovales anisocaryotiques, à chromatine dense et hétérogène et nucléolés. Le cytoplasme est abondant éosinophile les limites cytoplasmiques sont floues. Les figures de mitoses sont notées et le stroma est fibreux inflammatoire.

Absence d'embolies vasculaires ou d'engainements péri-nerveux.

Conclusion :

Aspect histologique d'un carcinome non à petites cellules.

Une étude immunohistochimique est indispensable pour préciser la nature exacte et l'origine tumorale.

Signé: Pr A.BENNANI

Pr BENNANI AMAL
Professeur de l'Enseignement
Supérieur en Anatomie
et cytologie pathologique
CHU Mohammed VI oujda



Laboratoire IBN SINA d'Anatomie Pathologique مختبر ابن سينا للتشريح المرضي الدقيق



Dr. AMIN Chauki
Médecin Anatomopathologiste
Diplômé de la Faculté de Médecine
de Toulouse (France)

الدكتور أمين شوقي
أخصائي في التشريح المرضي الدقيق
خريج كلية الطب بتولوز (فرنسا)

Examen N°7203A26

Nador le 20/04/2026

Nom : EL MAHI
Prénom : MOHAMED
Date de naissance : 1961
Adressé par : DR ARDOUZ H.

Renseignements cliniques : Biopsie pleurale chez un grand fumeur.

COMPTE RENDU ANATOMO-PATHOLOGIQUE

Biopsie pleurale : Trois fragments.

Histologiquement, Les prélèvements sont examinés selon plusieurs plans de coupe sériés. Ils ont porté sur un tissu fibreux et musculaire strié, ponctués d'un infiltrat inflammatoire mononucléé d'intensité modérée, associé à des néo-capillaires sanguins ectasiés et congestifs.

Absence de granulome épithélio-giganto-cellulaire nécrosant.

Pas de malignité décelable dans la limite des prélèvements adressés.

CONCLUSION : Pleurite chronique non spécifique sans élément tumoral.

Docteur Ch. AMIN

مختبر ابن سينا للتشريح المرضي الدقيق
Laboratoire IBN SINA d'Anatomie Pathologique
DR AMIN CHAUKI
163, Bd Youssef ben Tachfine
Tél : 05 36 33 74 78
étage App. 4 - NADOR
Fax : 05 36 33 65 66

Dr. Abdellah HAMOUD

Diplôme de la faculté de médecine
de Tours (France)

Cabinet de gastro-entérologie, hépatologie
et proctologie médico-chirurgicale

Endoscopie digestive diagnostique
et thérapeutique échographie Abdominale



الدكتور عبد الله حمود

طبيب مساعد سابقاً بمستشفيات تور (فرنسا)

إختصاصي في أمراض الجهاز الهضمي

إختصاصي في جراحة البواسير

الكشف بالأمواج ما فوق الصوتية

الكشف بالمنظار الداخلي

Nador, le :06/04/2026..... الناظور في :

Nom et Prénom : EL MAHI MOHAMED

1- ACTIPETIT

1 cs x 2 / j av

1mois

2- EUZOL 40

1 gel matin 1/2 h av

1mois

3- ALIVIAR

1 gel le soir av

1mois

Dr ABDELLAH HAMOUD
GASTROENTEROLOGUE
127, Av Hassan I, N° 5, 2ème Etage - NADOR

شارع الحسن الأول 127 عمارة الريف رقم 05 الطابق الثاني (قرب صيدلية الريف)
Rue Hassan Ier N°127 Immeuble Rif N° 5 2ème étage
Tél.: 053660 77 38 Gsm : 0661 26 00 82 ☎ 0696 01 32 70
Email : hammoudab1@gmail.com



CLINIQUE AL IRFANE
MULTIDISCIPLINAIRE

مصحة العرفان
متعددة التخصصات

ORDONNANCE

Oujda, le : 23 AVR 2026

EL NATHI Mohamed

1/ Codoliprane

1 cp x 3 fois par jour

après le repas

2/ TARAXET 25mg

1 cp le soir à 22h

et 1/2 cp demain à 8h00

Dr. H. Bouhassoune
Clinique Al Irfane
N° 05 36 53 33 40
N° 05 36 53 39 54
N° 05 36 53 37 55
admi.clinique@gmail.com

- ☐ ANESTHESIE - REANIMATION
- ☐ CARDIOLOGIE
- ☐ CHIRURGIE GENERALE
- ☐ CHIRURGIE ONCOLOGIQUE
- ☐ CHIRURGIE INFANTILE
- ☐ CHIRURGIE THORACIQUE
- ☐ CHIRURGIE VASCULAIRE
- ☐ ENDOCRINOLOGIE
- ☐ GASTRO - ENTEROLOGIE
- ☐ GYNECO - OBSTETRIQUE
- ☐ MEDECINE GENERALE
- ☐ MEDECINE INTERNE
- ☐ NEUROCHIRURGIE
- ☐ NEUROLOGIE
- ☐ OPHTALMOLOGIE
- ☐ ONCOLOGIE MEDICALE
- ☐ O.R.L - CHIR CERVICO-FACIALE
- ☐ PEDIATRIE-NEONATOLOGIE
- ☐ PNEUMOLOGIE
- ☐ TRAUMATO - ORTHOPEDIE
- ☐ UROLOGIE
- ☐ URGENCES



7, Bd. Jalloul Mohamed Hay Al Irfan - OUJDA - MAROC

Tél : 05 36 53 20 20 - 05 36 53 33 40 / Fax : 05 36 53 39 54 - 05 36 53 37 55 ✉ admi.clinique@gmail.com

ICE : 001710097000060 - Patente : 11277319 - I.F : 14413857

Date: 23/04/2014

Demande de Radiographie

Nom du patient : EL Dahi Mohamed

Indication:

SVP faire:

Radiographie thoracique face debout + + +

Dr Hatim KOUJSMI
Professeur Agrégé
Pneumologie - Allergologie
INP: 081186066
Clinique Al Irfane



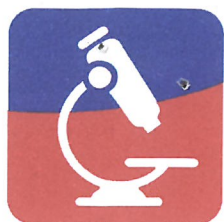

مختبر الرف للتحليلات الطبية

LABORATOIRE RIF D'ANALYSES MÉDICALES

DR AYOUB BENNANI

Médecin Biologiste ex-interne au Centre Hospitalier Universitaire La Arrixaca Murcie - Espagne

Notre Laboratoire adhère Mensuellement au Programme d'Evaluation Externe

BIO-RAD



Dossier ouvert le : 06/04/26
Prélèvement effectué à 11:57
Edition du : 08/04/26 à 12:37



Monsieur EL MAHI MOHAMED
DDN : 1971
Docteur MOHAMED KALLOUCHI
Réf. : 26D1253

Consultez vos résultats sur notre site : www.laboratoire-rif.com

Page : 1/2

EXAMENS MICROBIOLOGIQUES

EXAMEN CYTOBACTERIOLOGIQUE DE LIQUIDE PLEURAL

EXAMEN MACROSCOPIQUE

Aspect ----- : Légèrement trouble
Couleur ----- : Jaunâtre

EXAMEN MICROSCOPIQUE

Globules blancs ----- : 250 /mm³
* Neutrophiles ----- : 16 %
* Lymphocytes ----- : 84 %

Hématies ----- : 120 /mm³

Cellules néoplasiques ----- : Absence.

Coloration de Gram ----- : Absence de germes.

Coloration B.K. ----- : Négatif.

EXAMEN BIOCHIMIQUE

Protéines totales ----- : 31,40 g/l

LDH ----- : 218,00 UI/l

Albumine ----- : 21,20 g/l

Cholestérol ----- : 0,51 g/l

BACTERIOLOGIE

(Culture=Gélose au sang , Gélose chocolat polyvitex,CLED ,Chapman et Sabouraud)

Culture ----- : Culture stérile

Conclusion ----- : Liquide probablement d'origine exudatif.

Dr. AYOUB BENNANI
Laboratoire d'Analyses Médicales RIF
Av. Hassan I, Rue Targuist N° 8 - NADOR
Tél: 06 36 33 11 39

9 Avenue Hassan I, Rue Targuist, N°8 (en face Immeuble Rif) - NADOR
Réception : ☎ 05 36 60 18 45 ☎ 06 72 64 34 77 - Urgence : ☎ 06 66 31 44 55
Email : laboratoirerif@gmail.com

T.P. : 56101210 - I.F. : 15243521 - I.N.P.E. : 083063123 - I.C.E. : 001686596000013

ISO 9001
BUREAU VERITAS
Certification





مختبر الريف للتحليلات الطبية

LABORATOIRE RIF D'ANALYSES MÉDICALES

DR AYOUB BENNANI

Médecin Biologiste ex-interne au Centre Hospitalier Universitaire La Arrixaca Murcie - Espagne

Notre Laboratoire adhère Mensuellement au Programme d'Évaluation Externe

BIO-RAD



Dossier ouvert le : 06/04/26

Prélèvement effectué à 11:57

Edition du : 08/04/26 à 12:37



Monsieur EL MAHI MOHAMED

DDN : 1971

Docteur MOHAMED KALLOUCHI

Réf. : 26D1253

Consultez vos résultats sur notre site : www.laboratoire-rif.com

Page : 2/2

Interprétation:

Cholestérol pleural	LDH pleural	Protéines pleural	Diagnostic possible
<0.45 g/l	<200 UI/l	<25 g/l	Transudatif (insuffisance cardiaque, cirrhose)
>0.45 g/l	>200 UI/l	>30 g/l	Exudatif (Cancer, tuberculose, pneumonie, empyème)
0.45-0.55 g/l	150-250	25-30	Zone grise : il est recommandé d'évaluer d'autres marqueurs tels que l'ADA ou la cytologie.

Novembre 2024. The clinical utility of pleural fluid cholesterol as parameter in differentiating exudative from transudative pleural effusion when compared to light's criteria. *Asian journal of medical sciences* 15(11) :102-107

9 Avenue Hassan I, Rue Targuist, N°8 (en face Immeuble Rif) - NADOR

Réception : ☎ 05 36 60 18 45 ☎ 06 72 64 34 77 - Urgence : ☎ 06 66 31 44 55

Email : laboratoirerif@gmail.com

T.P. : 56101210 - I.F. : 15243521 - I.N.P.E. : 083063123 - I.C.E. : 001686596000013

Dr. Ayoub BENNANI
Laboratoire d'Analyses Médicales RIF
Av. Hassan I, Rue Targuist N° 8 - NADOR
Tel: 05 36 33 11 39

ISO 9001

BUREAU VERITAS
Certification





مختبر الرف للتحليلات الطبية

LABORATOIRE RIF D'ANALYSES MÉDICALES

DR AYOUN BENNANI

Médecin Biologiste ex-interne au Centre Hospitalier Universitaire La Arrixaca Murcie - Espagne

Notre Laboratoire adhère Mensuellement au Programme d'Évaluation Externe

BIO-RAD



Dossier ouvert le : 10/04/26

Prélèvement effectué à 09:35

Edition du : 10/04/26 à 12:25



Monsieur EL MAHI MOHAMED

DDN : 1960

Docteur MOHAMED KALLOUCHI

Réf. : 26D2409

Consultez vos résultats sur notre site : www.laboratoire-rif.com

Page : 1/3

HEMATOLOGIE

NUMERATION FORMULE SANGUINE

(SYSMEX XN-1000)

GLOBULES ROUGES

Hématies -----:	4,74	M/mm ³	4,5 - 5,55
Hémoglobine -----:	10,6	* g/100 ml	14 - 17
Hématocrite -----:	34	* %	40 - 50
- V.G.M. -----:	71,9	* μ ³	80 - 95
- T.C.M.H. -----:	22,3	* pg	28 - 32
- C.C.M.H. -----:	31,1	g/100 ml	30 - 35

GLOBULES BLANCS

Numération des leucocytes -----:	17,20	* Mille/mm ³	4 - 10
----------------------------------	-------	-------------------------	--------

Formule leucocytaire

Polynucléaires Neutrophiles -----:	86,7	* %	50 - 70
Soit :	14,91	Mille/mm ³	2 - 7,5
Lymphocytes -----:	5,4	* %	20 - 40
Soit :	0,93	Mille/mm ³	1,5 - 4
Monocytes -----:	7,7	%	1 - 8
Soit :	1,32	Mille/mm ³	0,04 - 0,8
Polynucléaires Eosinophiles -----:	0,1	* %	1 - 3
Soit :	0,02	Mille/mm ³	0,04 - 0,3
Polynucléaires Basophiles -----:	0,1	%	< 1
Soit :	0,02	Mille/mm ³	< 0,1

PLAQUETTES

Résultat -----:	633,00	* Mille/mm ³	100 - 350
-----------------	--------	-------------------------	-----------

Dr. Ayoun BENNANI
Laboratoire d'Analyses Médicales RIF
Av. Hassan I, Rue Targuist, N°8 - NADOR
Tél: 05.36.33.11.39

📍 Avenue Hassan I, Rue Targuist, N°8 (en face Immeuble Rif) - NADOR

Réception : ☎ 05 36 60 18 45 ☎ 06 72 64 34 77 - Urgence : ☎ 06 66 31 44 55

✉ Email : laboratoirearif@gmail.com

T.P. : 56101210 - I.F. : 15243521 - I.N.P.E. : 083063123 - I.C.E. : 001686596000013

ISO 9001

BUREAU VERITAS
Certification





مختبر الريف للتحليلات الطبية

LABORATOIRE RIF D'ANALYSES MÉDICALES

DR AYOUB BENNANI

Médecin Biologiste ex-interne au Centre Hospitalier Universitaire La Arrixaca Murcie - Espagne

Notre Laboratoire adhère Mensuellement au Programme d'Évaluation Externe

BIO-RAD



Dossier ouvert le : 10/04/26

Prélèvement effectué à 09:35

Edition du : 10/04/26 à : 12:25



Monsieur EL MAHI MOHAMED

DDN : 1960

Docteur MOHAMED KALLOUCHI

Réf. : 26D2409

Consultez vos résultats sur notre site : www.laboratoire-rif.com

Page : 2/3

BIOCHIMIE

IONOGRAMME SANGUIN

			Normales
Glycémie a jeun ----- :	1,03	g/l	0,7 - 1,1
(Méthode oxidase -peroxydase, Mindray BS-800)	Soit :		
Urée ----- :	0,22	g/l	< 0,5
(Méthode UV, Mindray BS-800)	Soit :	3,67 mmol/l	< 8,34
Créatinine ----- :	7,47	mg/l	7 - 12
(Méthode enzymatique, Mindray BS 800)	Soit :	66 µmol/l	62 - 106
Protéines totales ----- :	53,57 *	g/l	66 - 83
(Méthode du biuret, Mindray BS800)			
Bicarbonates ----- :	29,00	mEq/l	22 - 29
(Méthode enzymatique, Mindray BS-800)			
Calcium ----- :	88,45	mg/l	88,17 - 106,2
(Méthode Arsenazo III, Mindray BS-800)	Soit :	2,21 mEq/l	2,2 - 2,65
Sodium ----- :	139	mmol/l	136 - 145
(Méthode électrochimique i-Smart 30 PRO)			
Potassium ----- :	5,14 *	mmol/l	3,5 - 5,1
(Méthode électrochimique i-Smart 30 PRO)			
Chlore ----- :	96,7 *	mmol/l	98 - 107
(Méthode électrochimique i-Smart 30 PRO)			

Dr. Ayoub BENNANI
Laboratoire d'Analyses Médicales RIF
Av. Hassan I, Rue Targuist, N°8 - NADOR
Tél: 05.36.33.11.39

📍 Avenue Hassan I, Rue Targuist, N°8 (en face Immeuble Rif) - NADOR

Réception : ☎ 05 36 60 18 45 ☎ 06 72 64 34 77 - Urgence : ☎ 06 66 31 44 55

✉ Email : laboratoirerif@gmail.com

T.P. : 56101210 - I.F. : 15243521 - I.N.P.E. : 083063123 - I.C.E. : 001686596000013

ISO 9001

BUREAU VERITAS
Certification





مختبر الريف للتحليلات الطبية

LABORATOIRE RIF D'ANALYSES MÉDICALES

DR AYOUB BENNANI

Médecin Biologiste ex-interne au Centre Hospitalier Universitaire La Arrixaca Murcie - Espagne

Notre Laboratoire adhère Mensuellement au Programme d'Évaluation Externe

BIO-RAD



Dossier ouvert le : 10/04/26

Prélèvement effectué à 09:35

Edition du : 10/04/26 à : 12:25



Monsieur EL MAHI MOHAMED

DDN : 1960

Docteur MOHAMED KALLOUCHI

Réf. : 26D2409

Consultez vos résultats sur notre site : www.laboratoire-rif.com

Page : 3/3

ESTIMATION DE LA FONCTION RENALE PAR L'EQUATION MDRD (*) (Modification of Diet in Renal Disease)

Age ----- : 66 ans

Débit de Filtration Glomérulaire (DFG) ----- : 111,3 ml/mn/1,73 m²

Stades MRC	Définitions	DFG (ml/min/1,73 m ²)
1	Pas d'insuffisance rénale *	≥ 90
2	Insuffisance rénale légère	60-89
3	Insuffisance rénale modérée	30-59
4	Insuffisance rénale sévère	15-29
5	Insuffisance rénale terminale	< 15

MRC : maladie rénale chronique ; DFG : débit de filtration glomérulaire.

* Atteinte rénale se manifestant par des anomalies histologiques ou/et biologiques ou/et morphologiques.

Dr. Ayoub BENNANI
Laboratoire d'Analyses Médicales RIF
Av. Hassan I, Rue Targuist N°8 - NADOR
Tél: 05.36.33.11.39

📍 Avenue Hassan I, Rue Targuist, N°8 (en face Immeuble Rif) - NADOR

Réception : ☎ 05 36 60 18 45 ☎ 06 72 64 34 77 - Urgence : ☎ 06 66 31 44 55

✉ Email : laboratoire-rif@gmail.com

T.P. : 56101210 - I.F. : 15243521 - I.N.P.E. : 083063123 - I.C.E. : 001686596000013

ISO 9001

BUREAU VERITAS
Certification





Nom du patient : EL MAHI MOHAMED

Date : 10/04/2026

SCANNER THORACO-ABDOMINO- PELVIEN

Indication : Pleurésie gauche de moyenne abondance avec dyspnée.

Technique : Acquisition volumique hélicoïdale thoraco-abdomino-pelvienne avant et après injection de contraste iodé.

Résultats :

A l'étage thoracique :

- Mise en évidence d'une masse parenchymateuse périphérique de la lingula, mesurant 110 x 51 mm dans le plan axial et 96 mm en crano-caudal, à contours spiculés, fortement évocatrice d'un processus tumoral primitif.
- Présence d'une plage en verre dépoli périlésionnelle.
- Présence d'un épanchement pleural gauche de moyenne abondance.
- Adénopathies médiastinales sous carinaires d'aspect nécrotique, mesurant jusqu'à 22 mm de petit axe, suspects d'atteinte secondaire.
- Atélectasie du lobe inférieur gauche, d'allure obstructive, probablement en rapport avec une compression extrinsèque par les adénopathies sus-décrites, associée à un bronchogramme liquidien, traduisant un comblement des branches par du matériel liquide.
- Absence de nodule ou de micronodule parenchymateux au niveau du poumon controlatéral.
- Absence d'épanchement pleural droit ou péricardique.
- Bonne opacification des vaisseaux thoraciques.

À l'étage abdomino-pelvien :

- Foie de taille normale de contours réguliers, de densité homogène. Pas de lésion focale d'allure suspecte.
- Aspect normal des structures biliaires et vasculaires hépatiques.
- Aspect normal des reins, de la rate, des surrénales et du pancréas.
- Pas d'épanchement péritonéal.
- Pas d'adénomégalie sous diaphragmatique de taille significative.
- Vessie sans anomalie pariétale ou endoluminale.
- Prostate de taille et d'aspect normal. Pas de masse pelvienne.

En fenêtre osseuse : Absence de lésion osseuse suspecte.

TSVP

**Cabinet de Pneumologie
et d'Allergologie
Dr. Mohamed KALLOUCHI**

Ancien Médecin aux hôpitaux de Barcelone
Epreuves fonctionnelles respiratoires
Prick Test - Bronchoscopie - Apnée du Sommeil
Cesser de Fumer



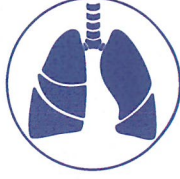

**عيادة أمراض الجهاز التنفسي
والحساسية
الدكتور محمد قلوشي**

طبيب منتدب سابق بمستشفيات برشلونة
الإختبارات الوظيفية للرئة - إختبار حساسية الجلد
كشف القصبات بالمنظار - اضطراب توقف التنفس أثناء النوم
الإقلاع عن التدخين

Nador, Le: **06/04/2026** الناظر، في:

ORDONNANCE

Mr EL MAHI MOHAMED

1) VENTOLINE SPRAY

2 bouffées 4 fois par jour pd 7 js puis au besoin

2) SAFLU 250 CYPHALER

1 inh x 2/j pd 3 mois

3) ADDITIVA EFF

1 cp le matin

Dr. Mohamed KALLOUCHI
Pneumologue
Tél: 0536.33.57.72
GPE: 087.237093

شارع الحسن الأول رقم 105 ، الطابق الأول شقة رقم 1 (قرب صيدلية الريف) - الناظر

105, Av. Hassan I, 1^{er} Etage Appt. 1 (près Pharmacie de Rif) - Nador

☎ 0536.33.57.72 ☎ 0637.46.19.20 ✉ dr.makallouchi@gmail.com

Dr. Abdellah HAMOUD

Diplôme de la faculté de médecine
de Tours (France)

Cabinet de gastro-entérologie, hépatologie
et proctologie médico-chirurgicale

Endoscopie digestive diagnostique
et thérapeutique échographie Abdominale



8382
الدكتور عبد الله حمود
طبيب مساعد سابقا بمستشفيات تور (فرنسا)
إختصاصي في أمراض الجهاز الهضمي
إختصاصي في جراحة البواسير
الكشف بالأمواج ما فوق الصوتية
الكشف بالمنظار الداخلي

Nador, le :04/03/2026..... : الناظور في

Nom et Prénom : EL MAHI MOHAMED

1- EUZOL 40

1 gel matin 1/2 h av

1mois

2- ALIVIAR

1 gel x 2 / jr av

1mois

Dr ABDELLAH HAMOUD
GASTROENTEROLOGUE
127, Av Hassan I, Im. RIF
N°5, 2ème Etage - NADOR

شارع الحسن الأول 127 عمارة الريف رقم 05 الطابق الثاني (قرب صيدلية الريف)
Rue Hassan I^{er} N°127 Immeuble Rif N° 5 2^{ème} étage
Tél.: 053660 77 38 Gsm : 0661 26 00 82 ☎ 0696 01 32 70
Email : hammoudab1@gmail.com

Dr. Abdellah HAMOUD

Diplôme de la faculté de médecine
de Tours (France)

Cabinet de gastro-entérologie, hépatologie
et proctologie médico-chirurgicale

Endoscopie digestive diagnostique
et thérapeutique échographie Abdominale



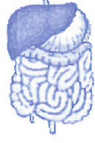

الدكتور عبد الله حمود

طبيب مساعد سابقاً بمستشفيات تور (فرنسا)

إختصاصي في أمراض الجهاز الهضمي

إختصاصي في جراحة البواسير

الكشف بالأمواج ما فوق الصوتية

الكشف بالمنظار الداخلي

الناظر في : 02/02/2026 Nador, le :

Nom et Prénom : EL MAHI MOHAMED

1- EUZOL 40

1 gel matin 1/2 h av

1mois

2- VAGADYS

1 cs x 2 / j 15mn av les repas 1fl

3- ALIVIAR

1 gel x 2 / jr av

1mois

Pharmacie BENI CHIKAR
Hajj Anoual 28, Beni Chikar
Hajj Anoual 28, Beni Chikar
Tél: 05 36 37 99 34
INPE 06011497

Dr ABDELLAH HAMOUD
GASTROENTEROLOGUE
127, Av Hassan I, Im. RIF
N°5, 2ème Etage - NADOR

شارع الحسن الأول 127 عمارة الريف رقم 05 الطابق الثاني (قرب صيدلية الريف)
Rue Hassan I^{er} N°127 Immeuble Rif N° 5 2^{ème} étage
Tél.: 053660 77 38 Gsm : 0661 26 00 82 ☎ 0696 01 32 70
Email : hammoudab1@gmail.com

**Cabinet de Pneumologie
et d'Allergologie
Dr. Mohamed KALLOUCHI**

Ancien Médecin aux hôpitaux de Barcelone
Epreuves fonctionnelles respiratoires
Prick Test - Bronchoscopie - Apnée du Sommeil
Cesser de Fumer



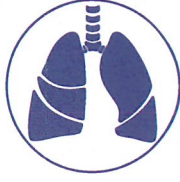

**عيادة أمراض الجهاز التنفسي
والحساسية
الدكتور محمد قلوشي**

طبيب منتدب سابق بمستشفيات برشلونة
الإختبارات الوظيفية للرئة - إختبار حساسية الجلد
كشف القصبات بالمنظار - إضطراب توقف التنفس أثناء النوم
الإقلاع عن التدخين

Nador, Le: **06/04/2026** الناظور، في:

Mr EL MAHI MOHAMED

Bilan biologique

Faire pratiquer S.V.P:

**Etude chimique + cyto bacteriologique de
liquide pleural**


Dr. Mohamed KALLOUCHI
Pneumologue
Tél: 0536.33.57.72
IMPE: 081237393

شارع الحسن الأول رقم 105، الطابق الأول شقة رقم 1 (قرب صيدلية الريف) - الناظور
105, Av. Hassan I, 1er Etage Appt. 1 (près Pharmacie de Rif) - Nador

☎ 0536.33.57.72 ☎ 0637.46.19.20 ✉ dr.makallouchi@gmail.com



Ordonnance

Date : 10/06/20

Nom Prénom : El Nahi Mohamed

Plaque de grande abondance
gauche chp - grand fumeur
de 68 ans, sans antécédents
pathologiques notables

TDA thoraco-abdomen pelvien
cuj

CLINIQUE NADOR
DES SPECIALITES
INPE 020065769
Route Taouima Nador
05 36 38 25 86

Dr. Ali ADNANI
Radiologue
Clinique Nador des Spécialités
NADOR - INPE: 001278725

Fix : 05 36 38 25 86 - Fax : 05 36 38 28 22

**Cabinet de Pneumologie
et d'Allergologie**
Dr. Mohamed KALLOUCHI



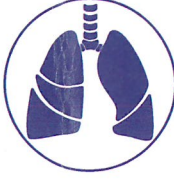

عيادة أمراض الجهاز التنفسي
والحساسية
الدكتور محمد قلووشي

Ancien Médecin aux hôpitaux de Barcelone
Epreuves fonctionnelles respiratoires
Prick Test - Bronchoscopie - Apnée du Sommeil
Cesser de Fumer

طبيب منتدب سابق بمستشفيات برشلونة
الإختبارات الوظيفية للرئة - إختبار حساسية الجلد
كشف القصبات بالمنظار - إضطراب توقف التنفس أثناء النوم
الإقلاع عن التدخين

Nador, Le: 09/04/26 الناظور، في:

El Nabi Mohamed

Faut

- NPS

- Tonogramme complet

Dr. Mohamed KALLOUCHI
Pneumologue
Tél: 05.33.33.57.72
IMPE: 081237093

شارع الحسن الأول رقم 105، الطابق الأول شقة رقم 1 (قرب صيدلية الريف) - الناظور
105, Av. Hassan I, 1er Etage Appt. 1 (près Pharmacie de Rif) - Nador

☎ 0536.33.57.72 ☎ 0637.46.19.20 ✉ dr.makallouchi@gmail.com